El cas del mes

Març 2015

Un tumor a la punta nasal



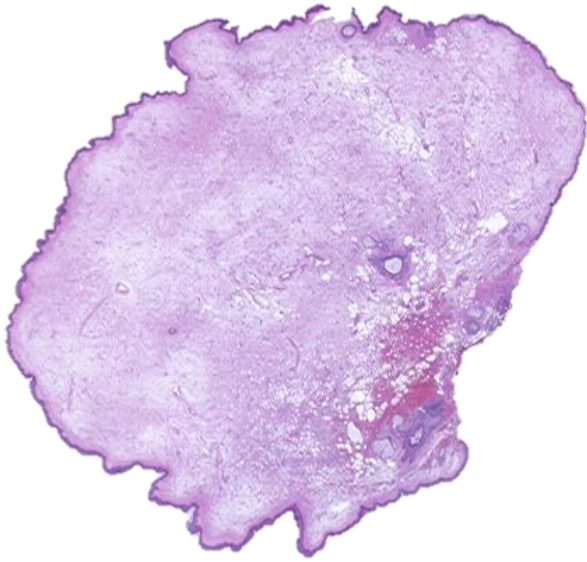

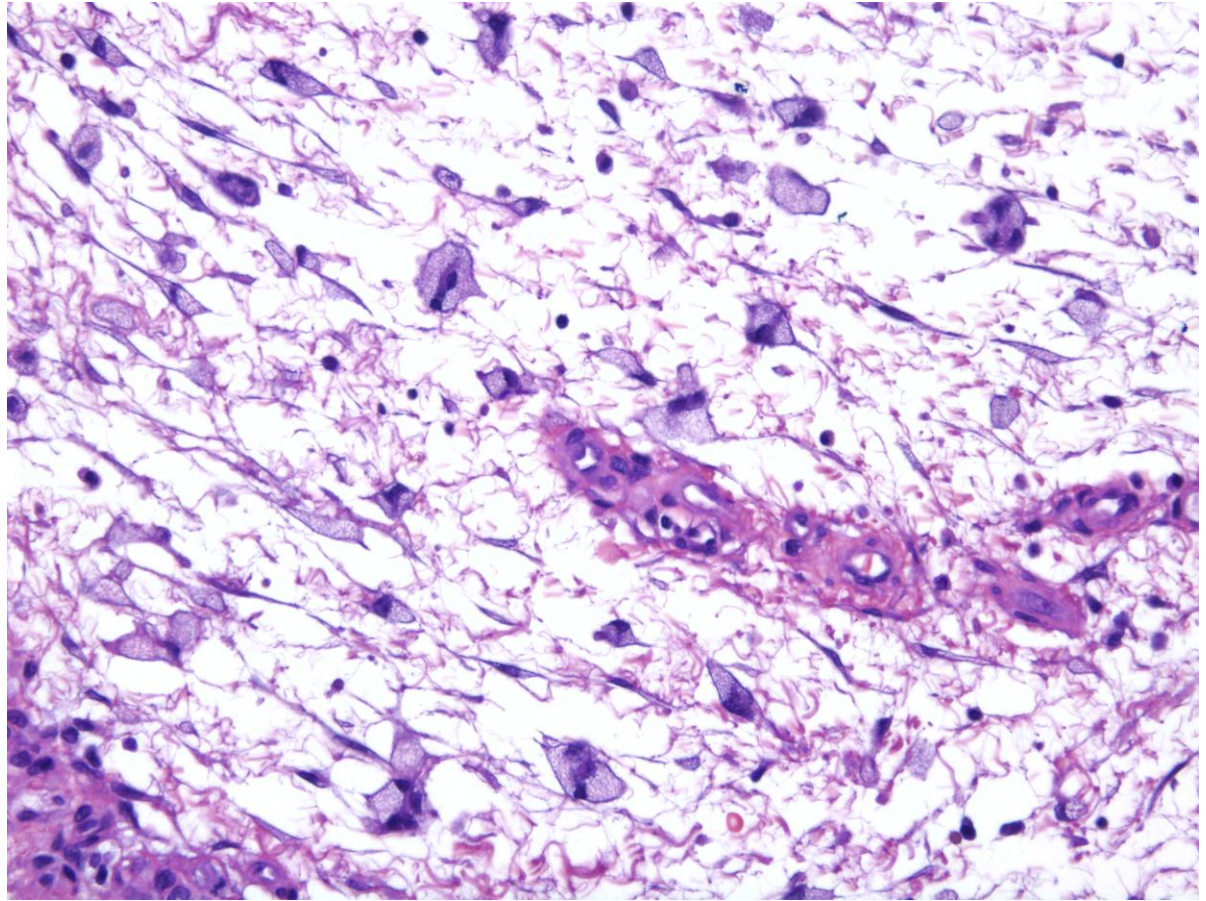

El cas del mes

Abunden les cèl·lules xantomitzades que
recorden a les cèl·lules de Touton



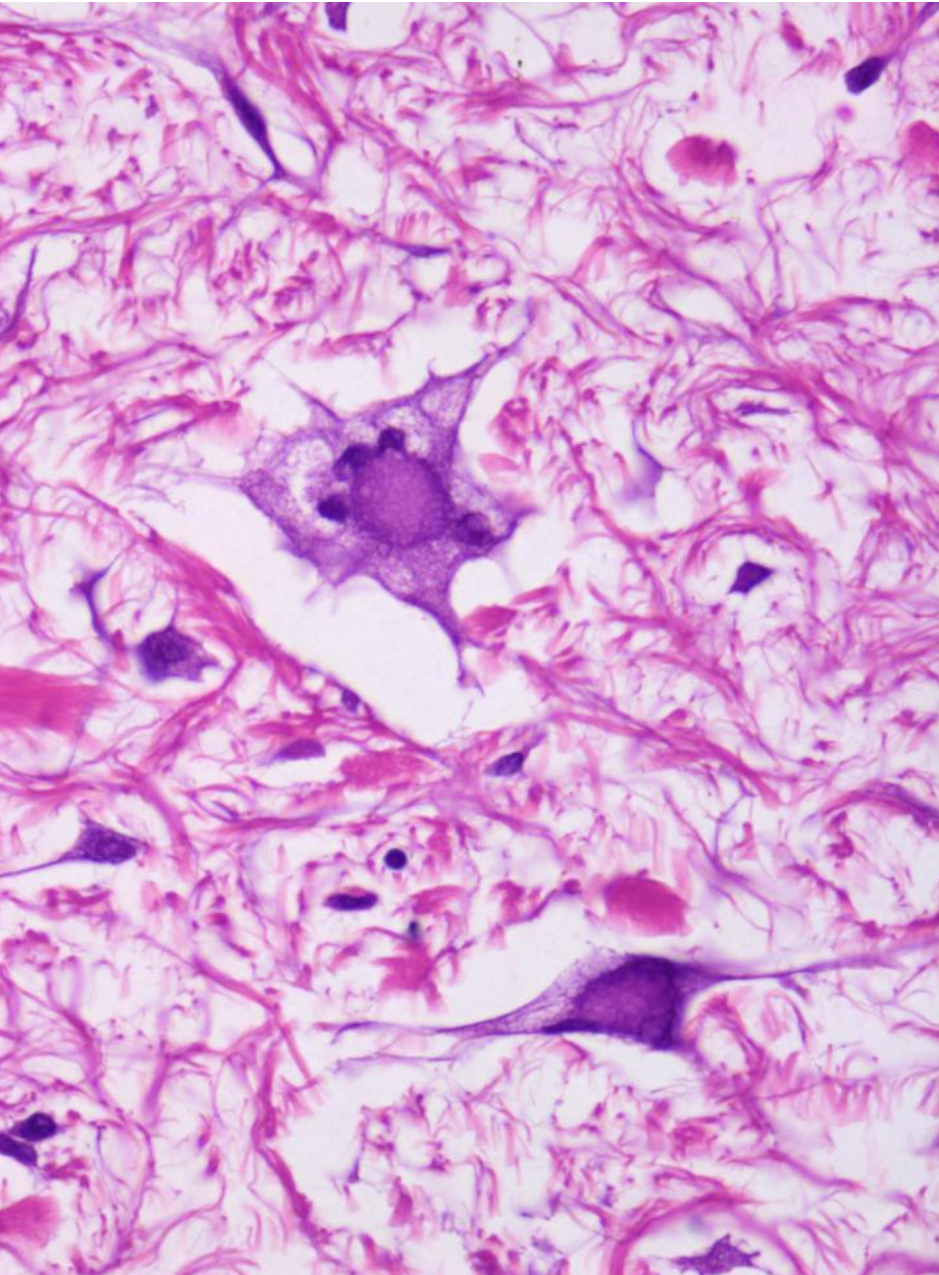

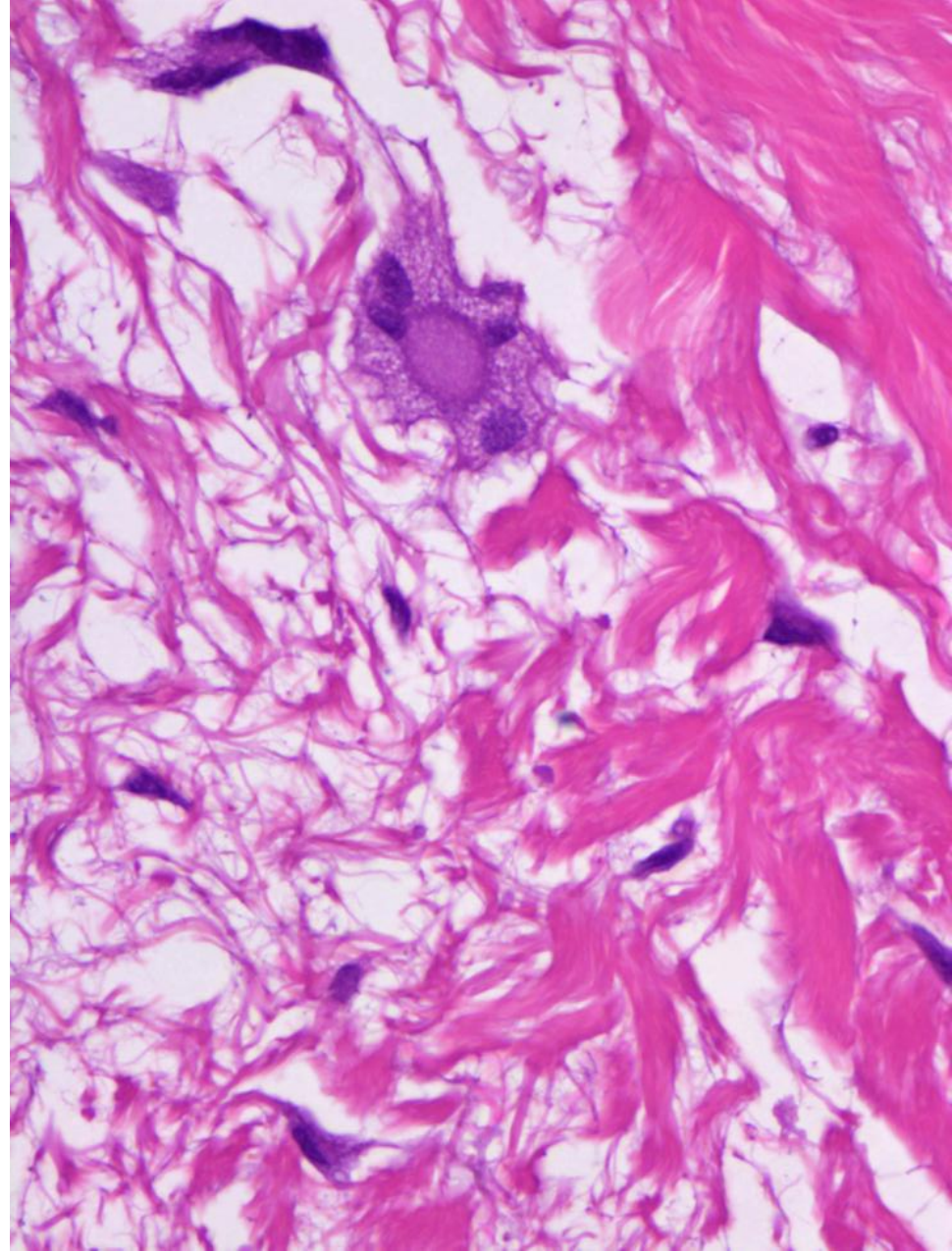

Diagnòstic

Rinofima

Comentari

Els “fimes” (tumefaccions, masses o bulbs) són proliferacions exofíiques de creixement lent a cara i orelles que es consideren una forma avançada de rosàcia.

Poden presentar quatre formes clinicopatològiques: glandular, fibrós, fibroangiomatós o actínic.

L'aspecte microscòpic correspon en general a un linfedema crònic amb nombrosos histiòcits microvacuolats. Sovint s'acompanyen d'infiltrat linfocitari i hiperplàsia de glàndules sebàcies.

Aquest quadre de Domenico Ghirlandaio és probablement la representació més bella d'un rinofima



Domenico Ghirlandaio. Museo del Louvre (París)